Das Auge OPHTHALMOLOGIE



ANSICHT RECHTE SEITE

Oberes Augenlid
Hornhaut
Nickhaut
Unteres Augenlid
Tränenkanal
Tränennasengang
unterer Tränenpunkt

Haupttränendrüse

1
2
3
4
5
6
7

Linse
Kapsel
Rinde
Nukleus

Kammerwasser 14
Endothel 26
Descemet-Membran

DIE HORNHAUT

Hornhautstroma 24
Hornhautepithel 23
Tränenfilm 22

ALLGEMEINER AUFBAU DES AUGES

- | | | |
|---------------------------|----------------------------|---------------------------------------|
| 1 Bulbusbindehaut | 11 Meibom-Drüsen | 21 Extraokulärer Muskel |
| 2 Irido-kornealer Winkel | 12 Becherzellen | 22 Tränenfilm |
| 3 Hintere Augenkammer | 13 Unteres Augenlid | 23 Hornhautepithel |
| 4 Vordere Augenkammer | 14 Kammerwasser | 24 Hornhautstroma |
| 5 Palpebrale Bindehaut | 15 Nickhautdrüse | 25 Descemet-Membran |
| 6 Wimper | 16 Sklera-Venengeflecht | 26 Endothel |
| 7 Zonuläre Fibrillen | 17 Trabekel-Netzwerk | 27 Membransockel |
| 8 Extraokulärer Muskel | 18 Hyaloidkanal | → Durchflussrichtung von Kammerwasser |
| 9 Blutgefäße der Netzhaut | 19 Sehnervenkopf | |
| 10 Haare | 20 Periokuläres Fettgewebe | |

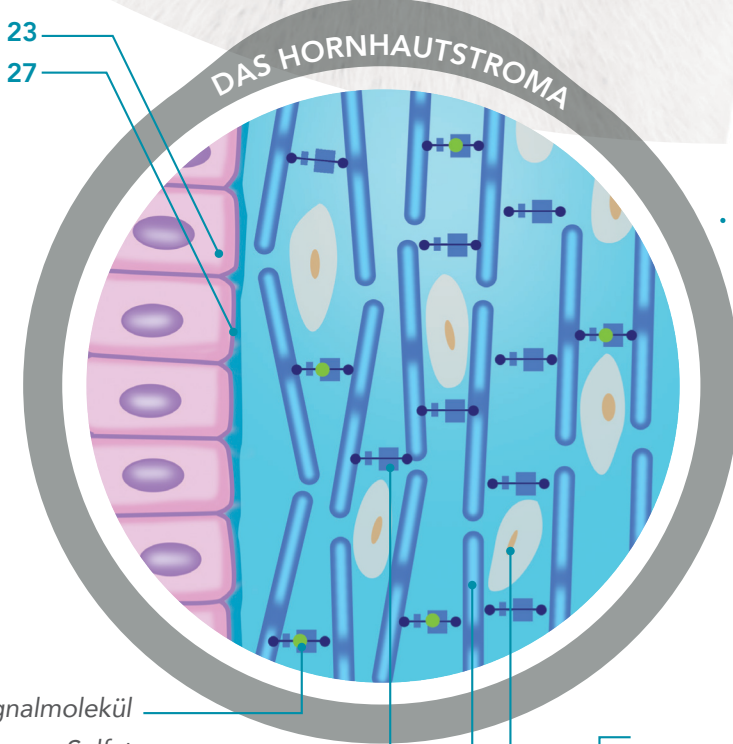

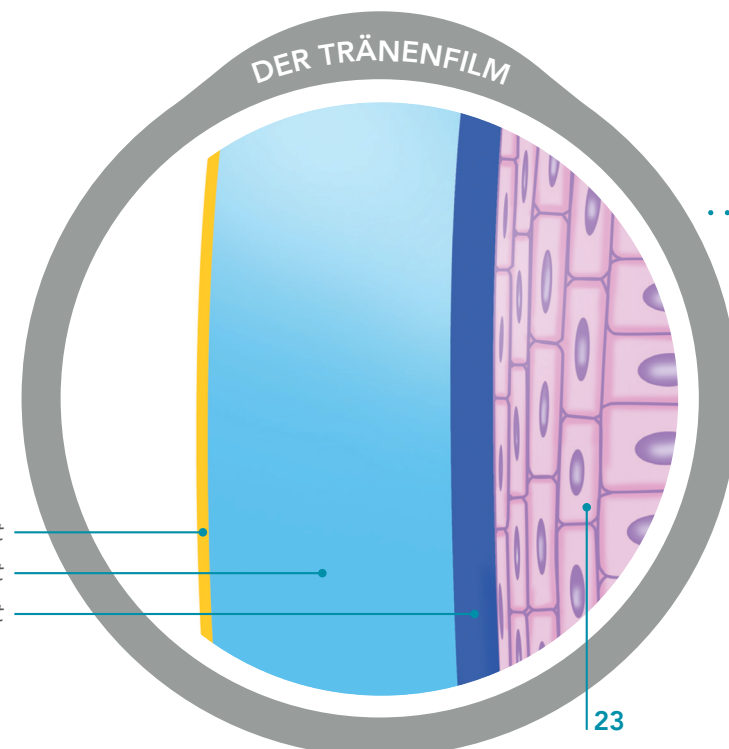

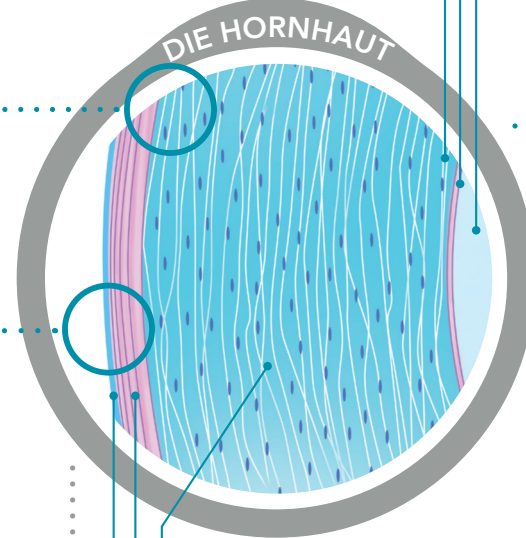

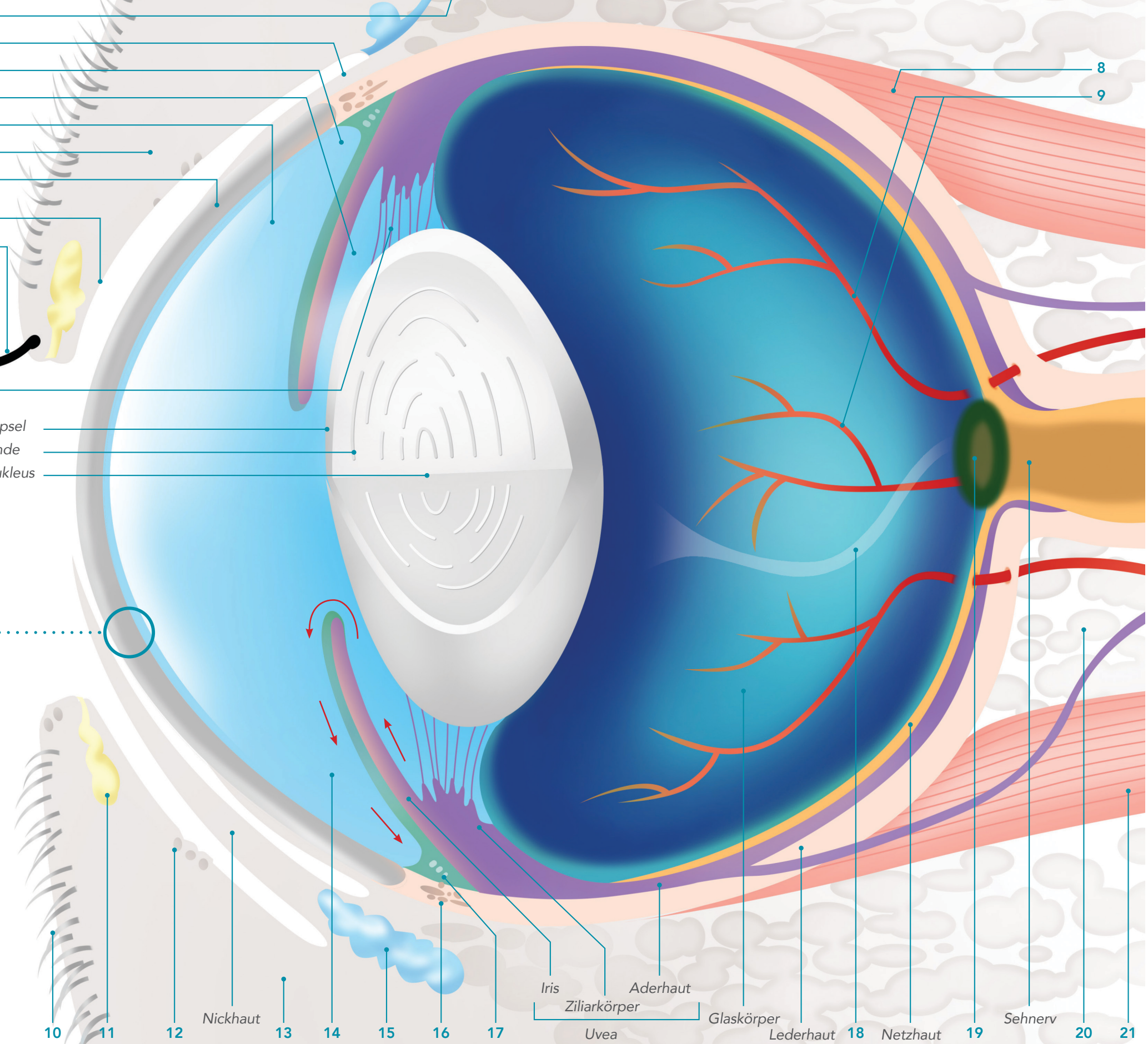

ULCERA DER HORNHAUT

EPITHELIALES ULKUS



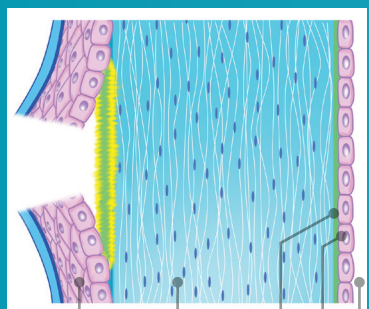

STROMALES ULKUS



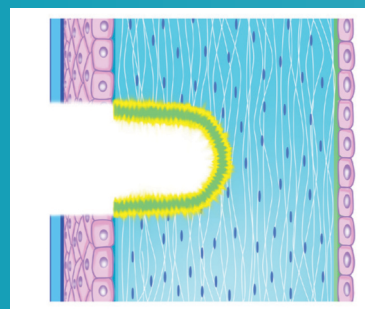

DESCEMETOCELE

