

**WARNSYMPTOME:** SCHMERZHAFTIGKEIT (BLEPHAROSPASMUS, NICKHAUTVORFALL), EPIPHORA, GERÖTETE BINDEHÄUTE  
**UNTERSUCHUNG DER KORNEA:** FOKALES HORNHAUTÖDEM, NEOVASKULARISIERUNG, SUBSTANZVERLUST

## HORNHAUTULZERA



HORNHAUT-EROSION



EPITHELIALES ULKUS



SPONTANER CHRONISCHER EPITHELIALER HORNHAUTDEFEKT (SCCED)



OBERFLÄCHLICHES STROMALES ULKUS



TIEFES STROMALES ULKUS



DESCEMETOZELE



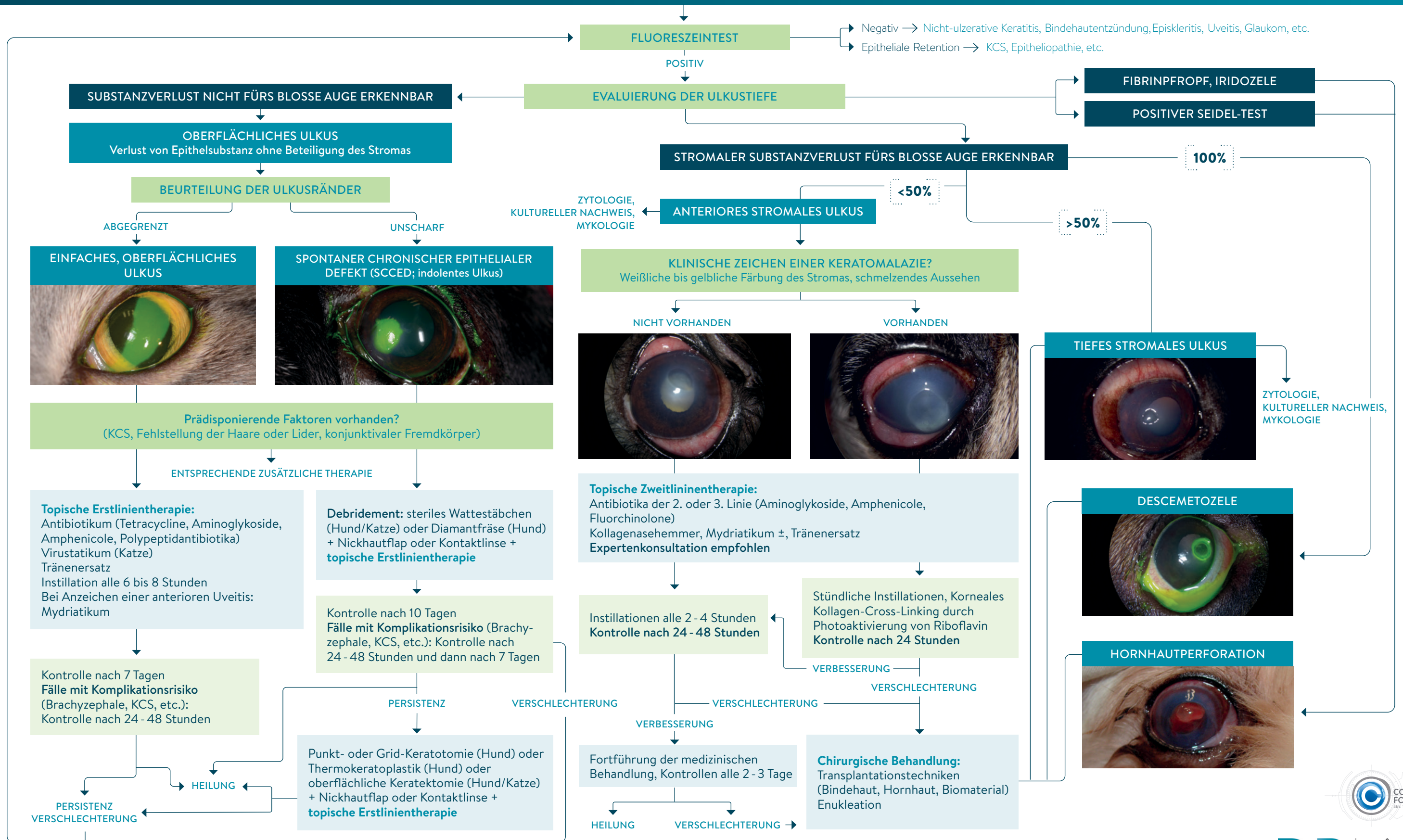

Whitley RD, Hamor RE. Chapter 19: Diseases and Surgery of the Canine Cornea and Sclera. In: Gelatt KN, Ben-Shlomo G, Gilger BC, et al. (eds) Veterinary ophthalmology: two volume set. Hoboken: John Wiley & Sons, Inc., 2021, pp. 1082-1172. Maggs DJ, Miller PE, Ofri R. Slatter's Fundamentals of Veterinary Ophthalmology. 6th Edition. St. Louis: Saunders Elsevier, 2016  
Erstellt in Zusammenarbeit mit Matthieu Bott, DVM, Ophthalmologe an der Nationalen Veterinärsschule von Alfort (Paris)



**DP** | DÔMES PHARMA